

Erratum de : Les échecs relatifs au plan de traitement

Guillaume LECOCQ

41 rue du rempart, 59300 Valenciennes, France

Auteur pour correspondance : guillecocq@gmail.com

Orthod Fr 2016;87:49-58

DOI : [10.1051/orthodfr/2016018](https://doi.org/10.1051/orthodfr/2016018)

La légende de la figure 6 n'est pas correcte. La bonne version est indiquée ci-après :



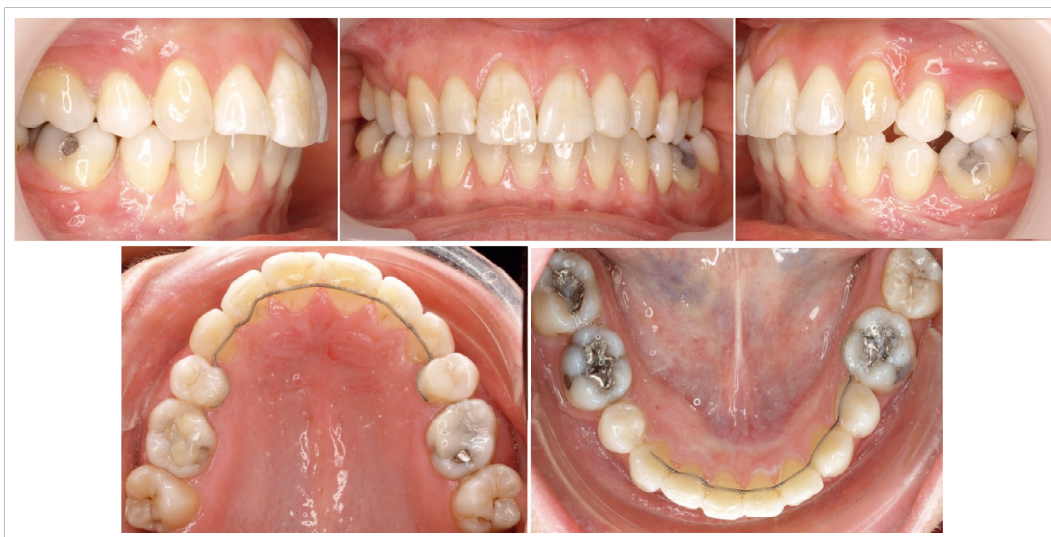

Figure 6

Vues intra-buccales de fin de traitement avec extraction des prémolaires 24 et 45.

Pour comprendre la figure dans son contexte, voir le paragraphe modifié ci-après :

Le plan de traitement établi est composé d'extractions de compensation (24 et 45) pour faire concorder les médianes et les recentrer sur le plan sagittal médian, et l'utilisation de mini-vis et d'élastiques pour coordonner les arcades. Le résultat final n'est pas à la hauteur des attentes de la patiente et du praticien.